

**ГОСУДАРСТВЕННОЕ БЮДЖЕТНОЕ ОБРАЗОВАТЕЛЬНОЕ УЧРЕЖДЕНИЕ
СРЕДНЕГО ПРОФЕССИОНАЛЬНОГО ОБРАЗОВАНИЯ
ВЛАДИМИРСКОЙ ОБЛАСТИ
«МУРОМСКИЙ МЕДИЦИНСКИЙ КОЛЛЕДЖ»**

АНАТОМИЯ В РЕБУСАХ

**выполнила студентка II курса 11 группы
лечебного отделения
Медведева Светлана**

**Преподаватель анатомии и
физиологии человека
Наврузова Т. Е.**

**Муром
2013 год**

Опорно-двигательная система

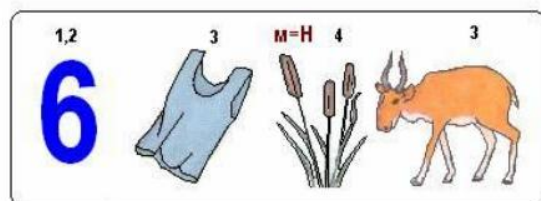

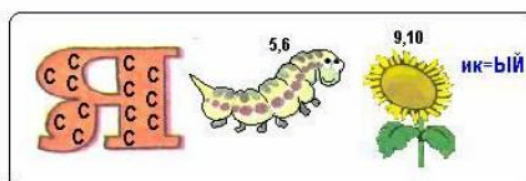

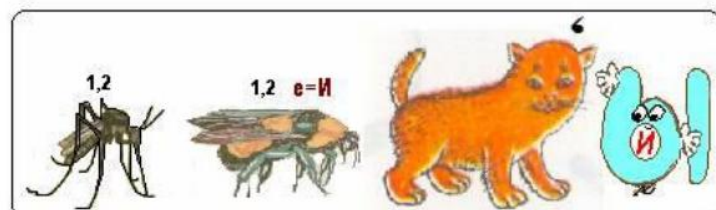

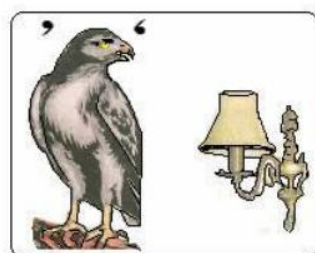

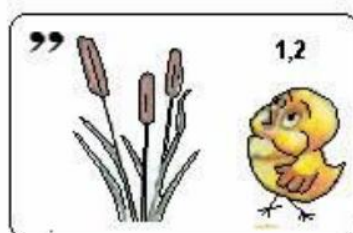

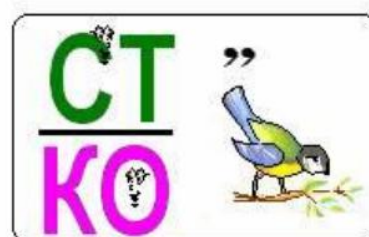

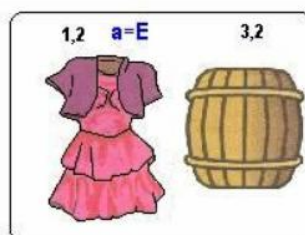

Кости и их соединения

,

чатая

$l=\partial, 2=o$



о

””




1, 2, 3, 5

” ,

еоциты

,




ция



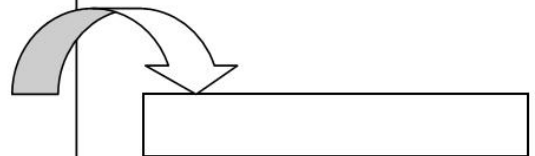

”

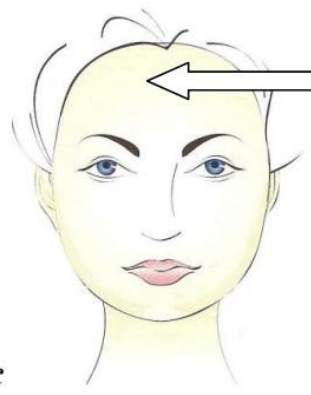

меж ый

Пищеварение

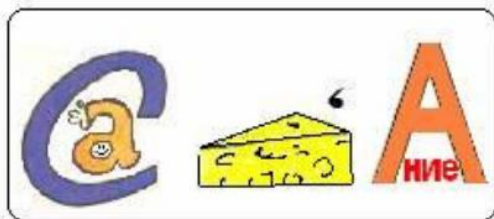

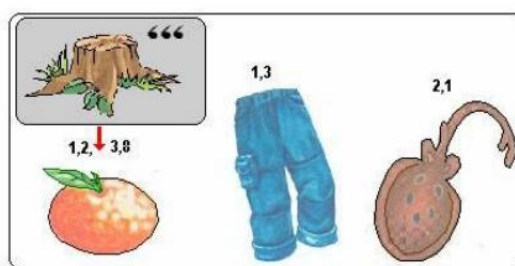

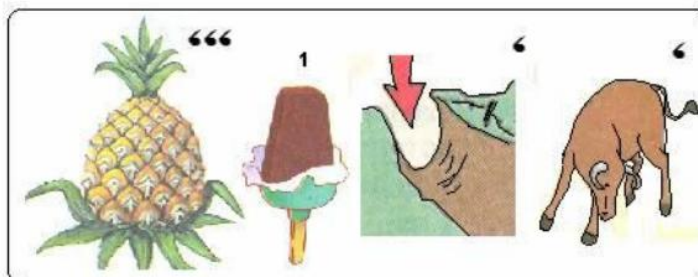

Дыхательная система




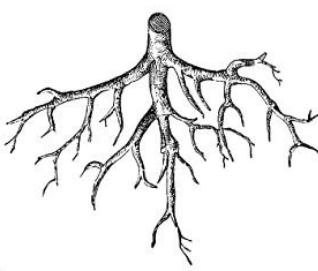

Н



Гипер

1, 2, 3, ни, 5



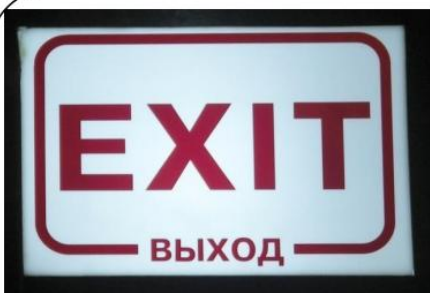

1, 4, 3, 2



о=и ЛО

Д



2, 3, О, 1

ННИК



1, 2, 3, Т, 4

Сердечнососудистая и лимфатическая системы

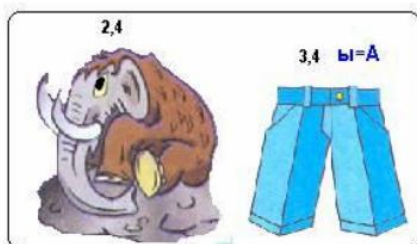

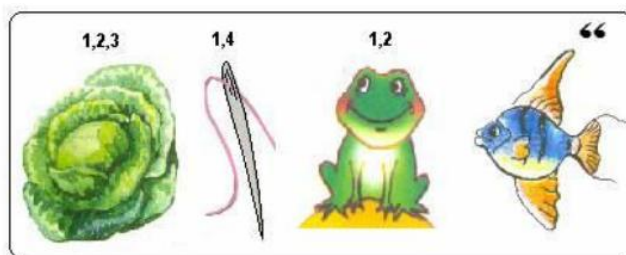

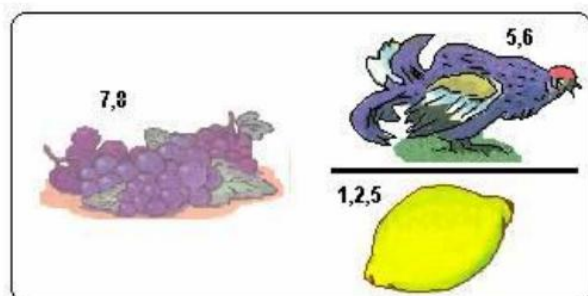

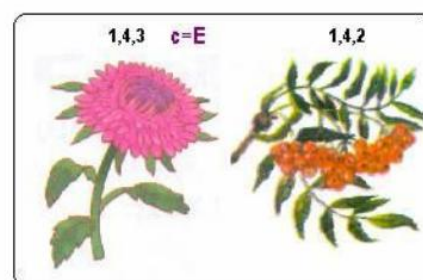

Нервная система



доля



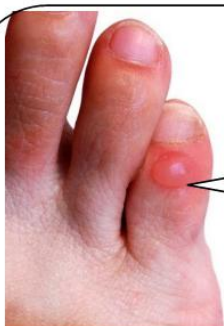

тело



и



....3..



ПЕРЕ



Иммунная система



ина



железа



Тим



,

ка



5=0

циты



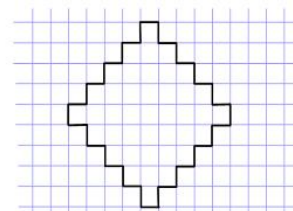

„ 2=a

аги

Орган зрения

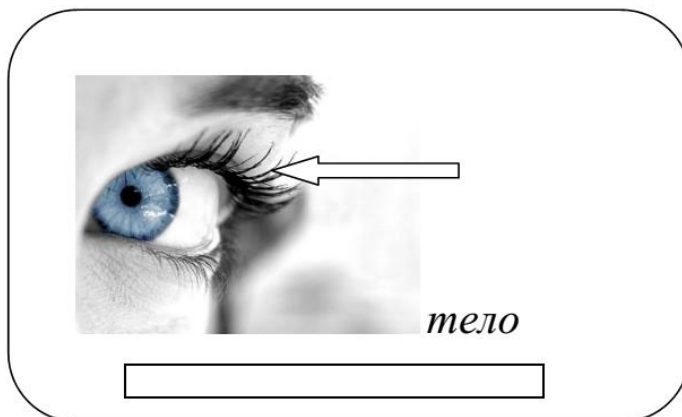

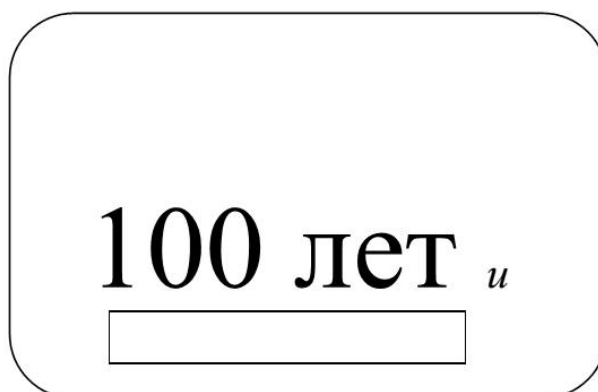

Орган слуха



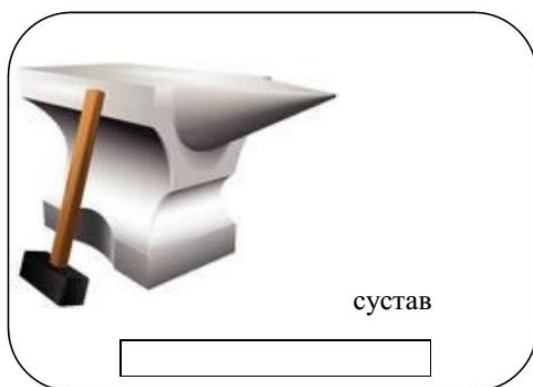

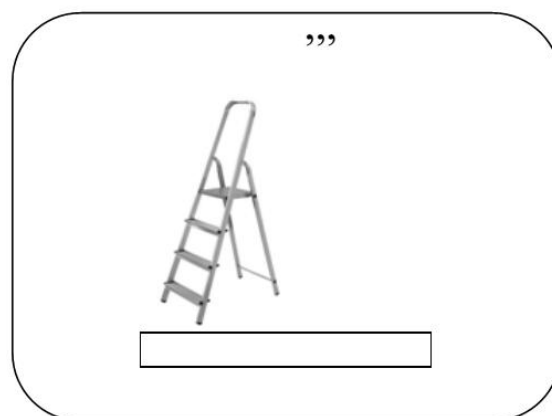

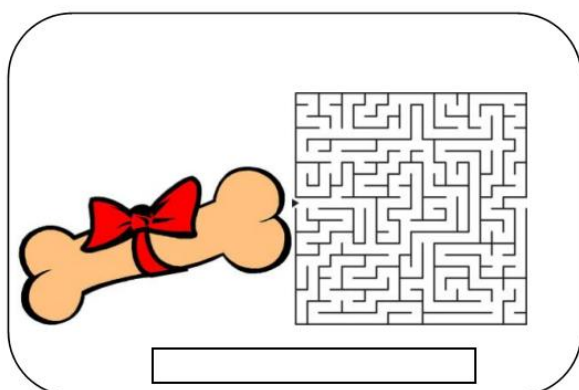

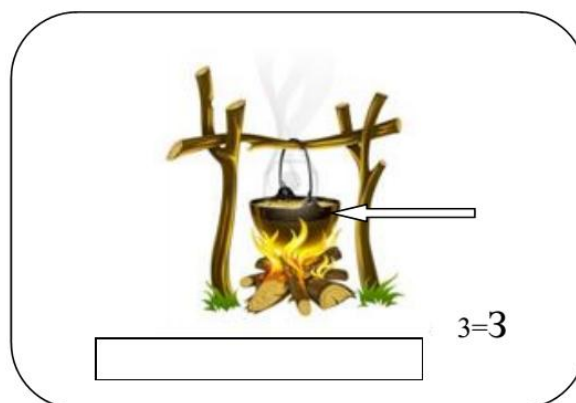

РАЗНОЕ

(Рисунок 1)



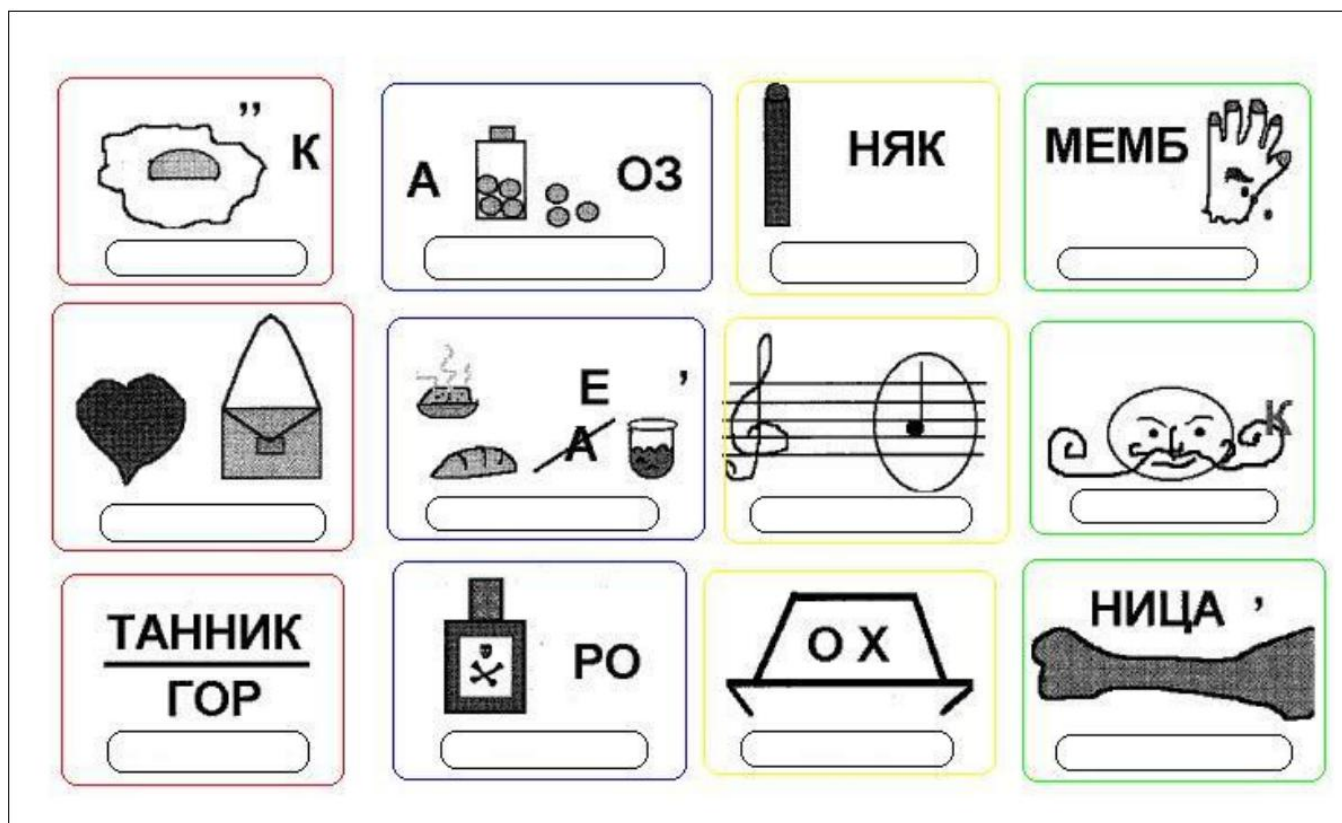

(Рисунок 2)



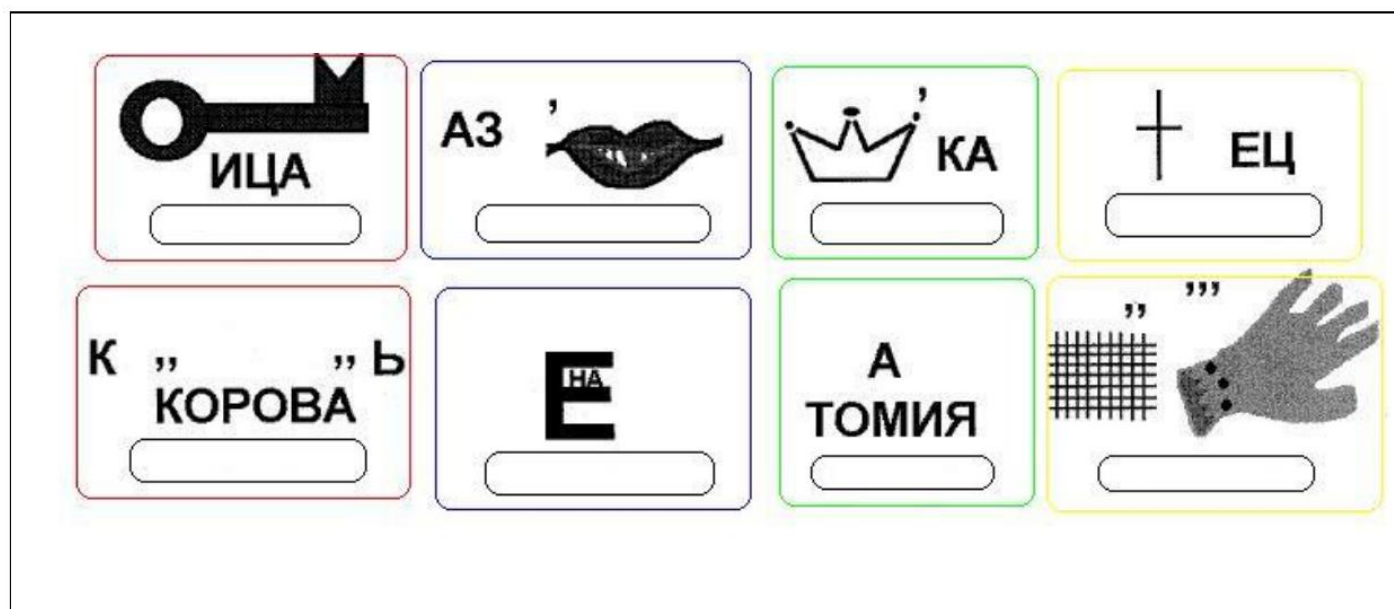

Ответы

Опорно-двигательная система

1	Шейный
2	Поясничный
3	Копчиковый
4	Грудная клетка
5	Рёбра
6	Мышцы
7	Надкостница
8	Грудина
9	Плечо
10	Скелет
11	Бедро
12	Голень
13	Стопа

Кости и их соединения

1	Трубчатая кость
2	Пародонт
3	Метафиз
4	Остеоциты
5	Супинация
6	Межлобковый диск

Пищеварение

1	Желчь
2	Фермент
3	Всасывание
4	Аппендикс
5	Фистула
6	Анаэробы

Дыхательная система

1	Корень носа
2	Гиперкапния
3	Вдох
4	Кислород
5	Азот
6	Надгортанник

Сердечнососудистая и лимфатическая система

1	Аорта
2	Капилляры
3	Вены
4	Предсердие
5	Альвеолы
6	Адреналин
7	Артерия

Нервная система

1	Лобная доля
2	Ручка холмика
3	Мозолистое тело
4	Треугольник петли
5	Борозда
6	Перекрест пирамиды

Иммунная система

1	Миндалина
2	Вилочковая железа
3	Тимус
4	Селезенка
5	Лейкоциты
6	Раковые клетки
7	Макрофаги

Орган зрения

1	Глаза
2	Ресничное тело
3	Радужка
4	Миопия
5	Роговица
6	Сетчатка
7	Веки

Орган слуха

1	Барабанные перепонки
2	Канал улитки
3	Наковальне- молоточковый сустав
4	Стремя
5	Костный лабиринт
6	Козелок
7	Окно преддверья

Разное

(Рисунок 1)

	Яичник
	Околосердечная сумка
	Надгортанник
	Авитаминоз
	Пищевод
	Ядро
	Столбняк
	Воля
	Вдох
	Мембрана
	Вкус
	Надкостница

(Рисунок 2)

	Ключица
	Кровь
	Азот
	Вена
	Коронка
	Анатомия
	Крестец
	Сетчатка